

ACTP tronco comun

Paciente de 82 años, Diabetes, IRC HTA y dislipemia

Antecedente de stent en DA hace 10 años

Ingresa por SCASET KII

Coronariografía urgente

Lesión severa calcificada en TC distal, medina 1-1-1

Rechazado para cirugía por comorbilidad

Se decide ACTP en segundo tiempo

Coronariografía



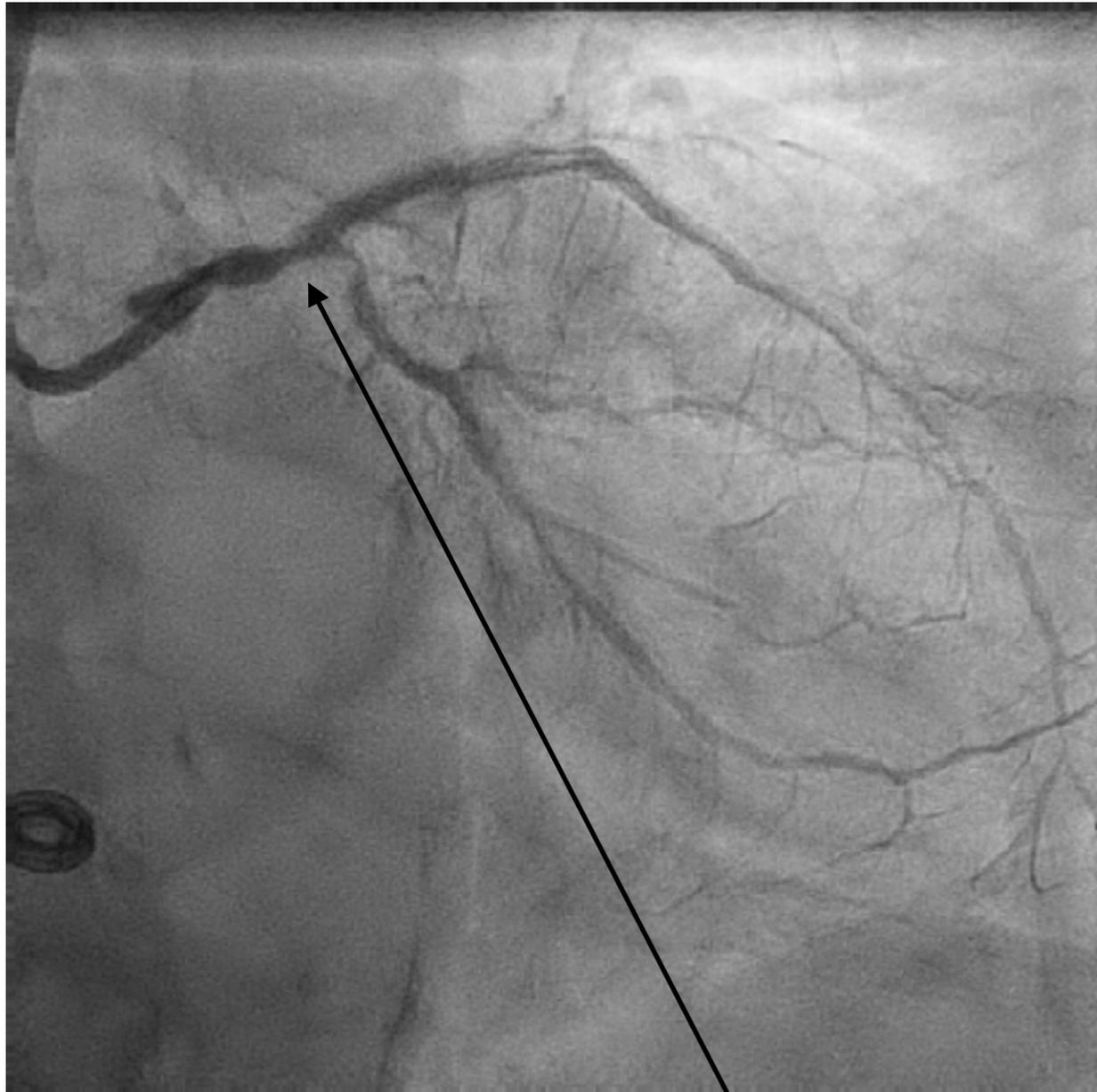

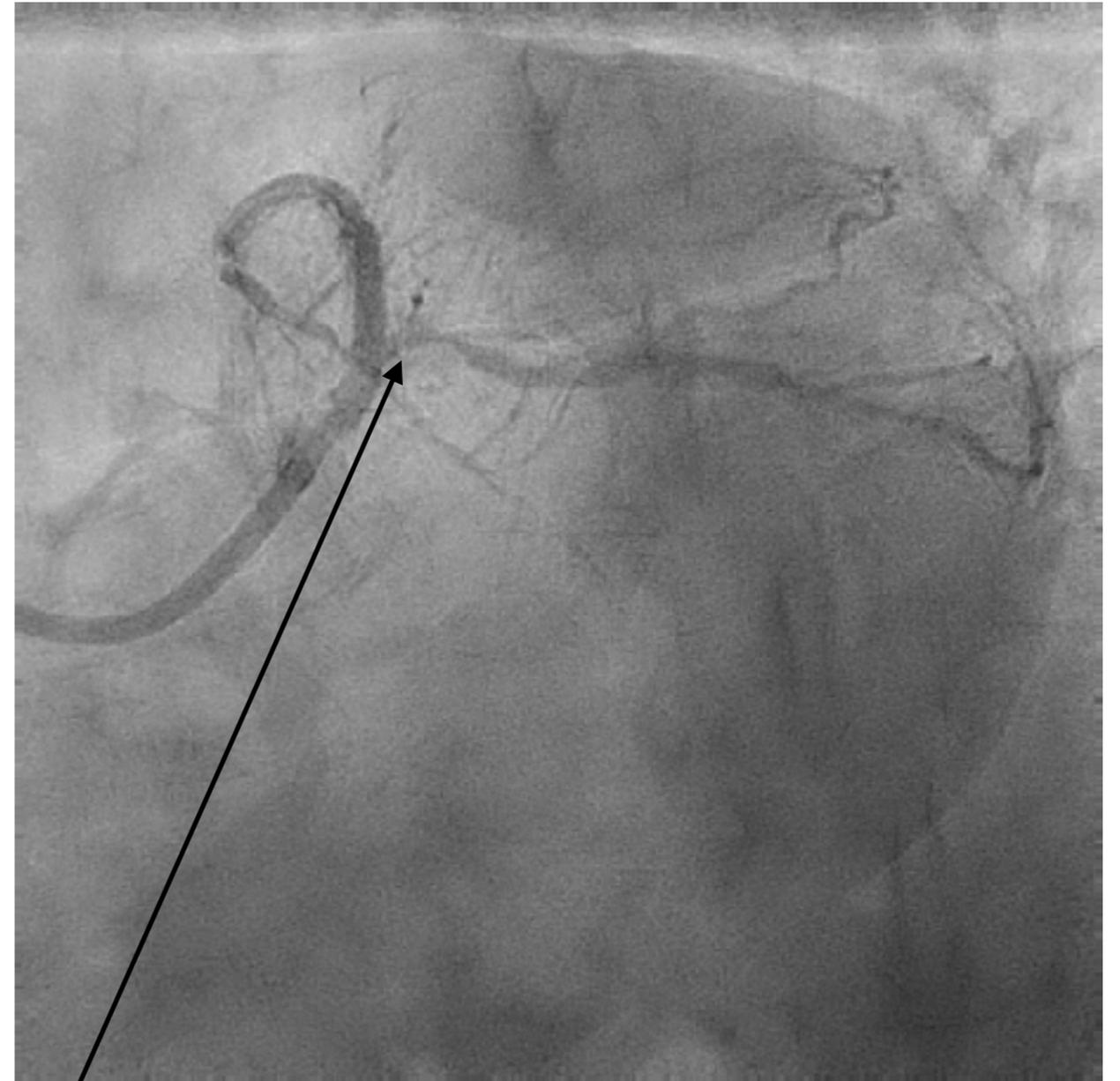

Lesión TC medina 1-1-1

ACTP

Dilatación de TC-CF con cutting



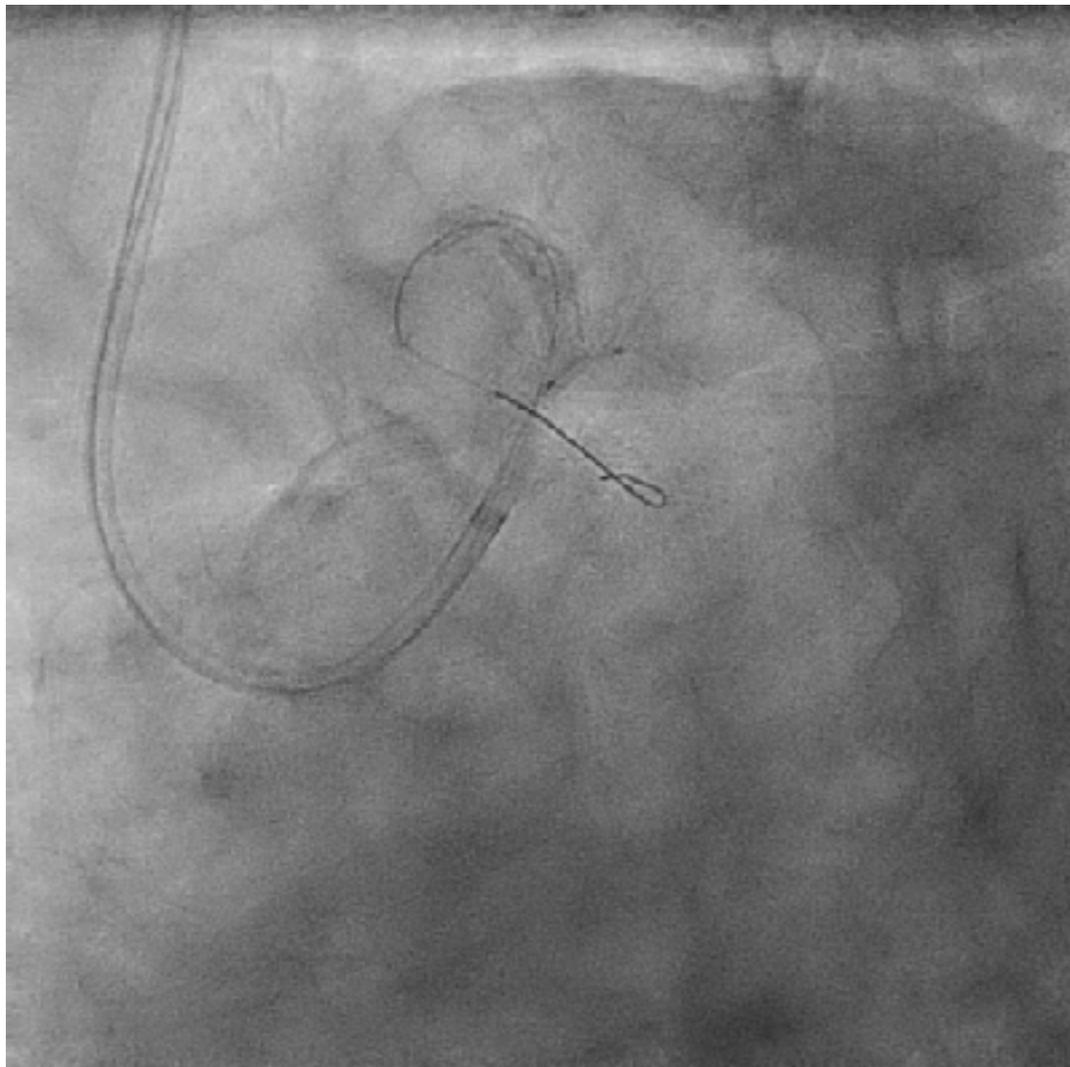

Dilatación de TC-CF con balón NC



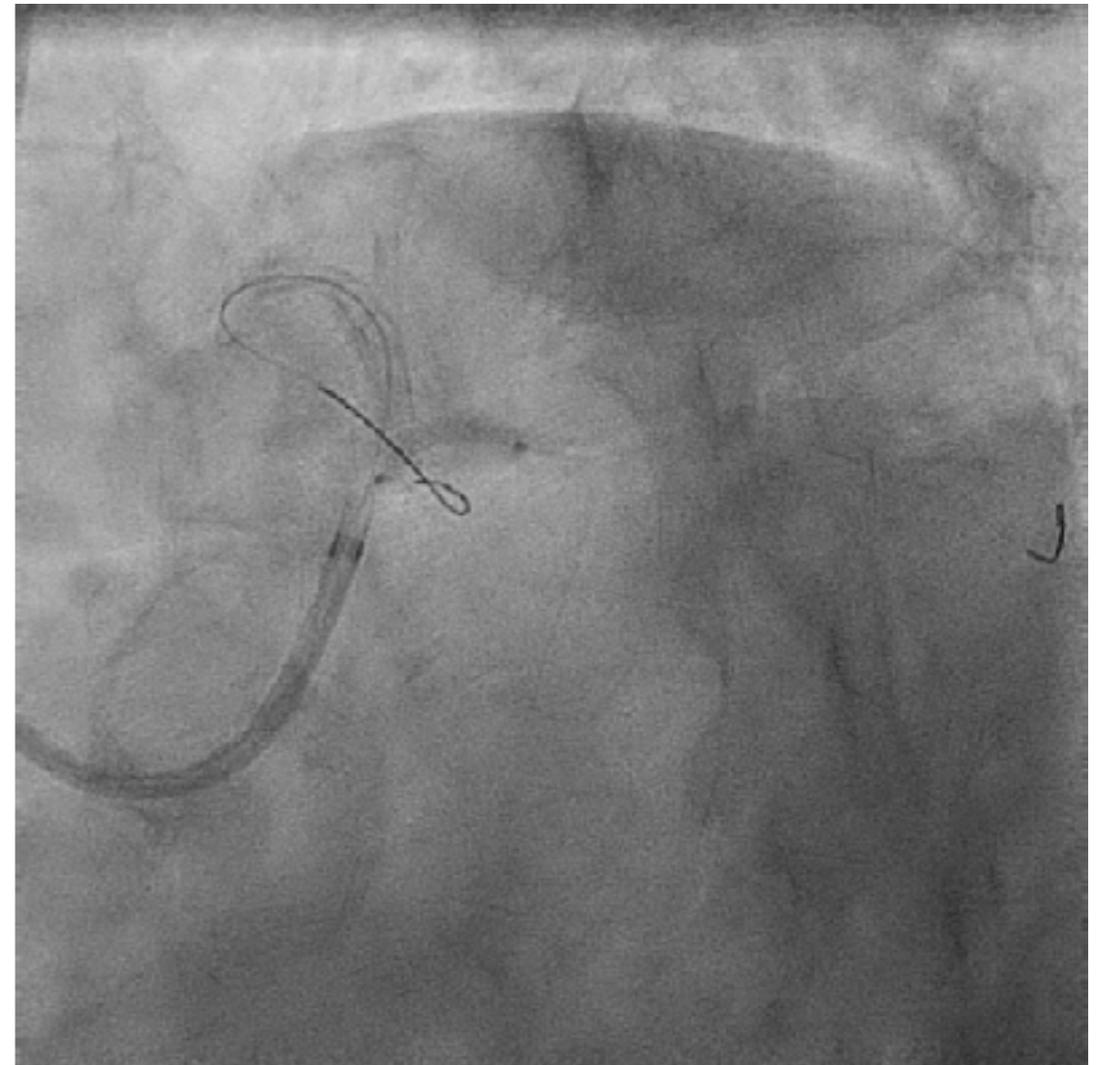

Dilatación TC-DA con NC



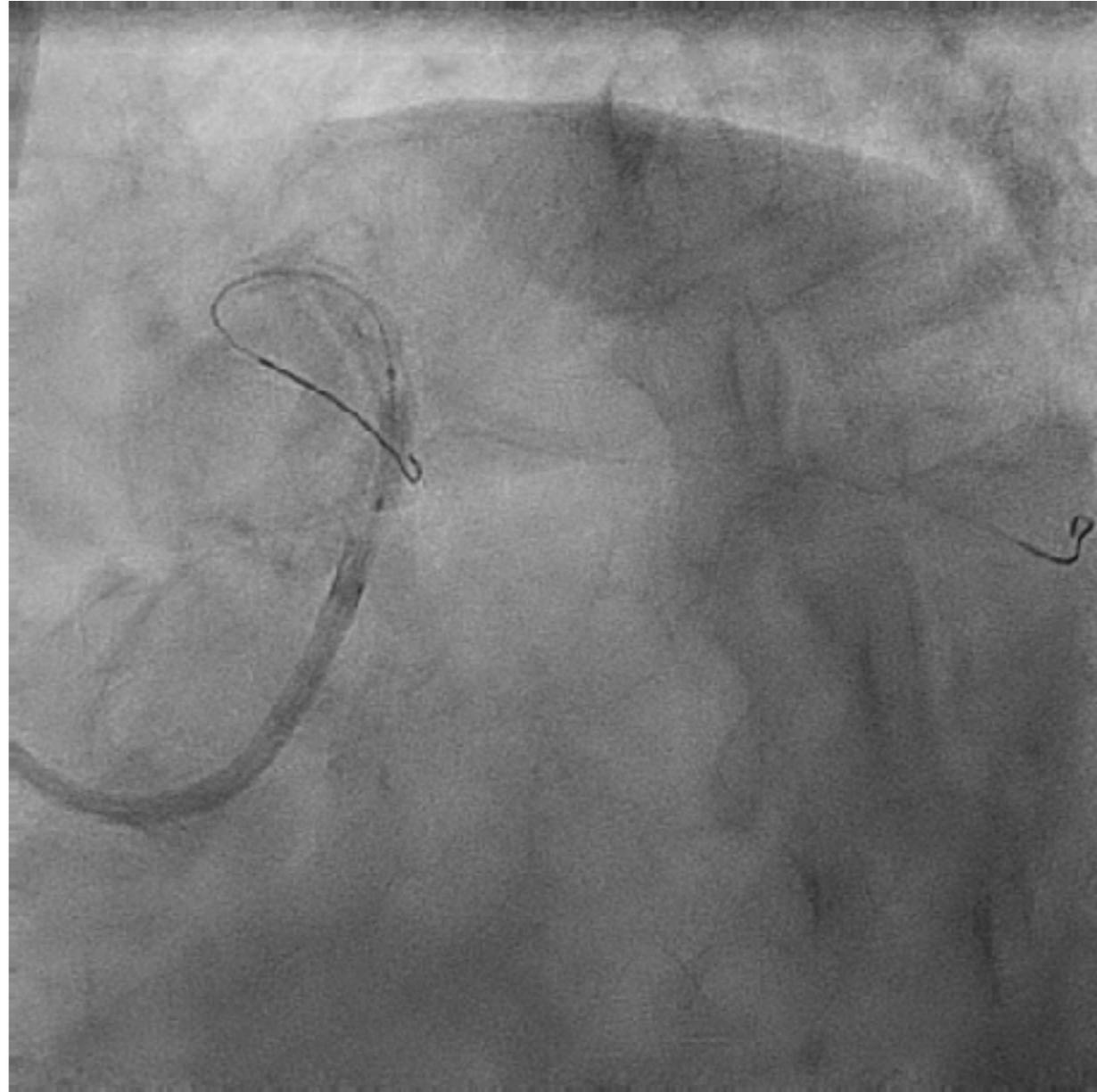

**Implante de stent
farmacoactivo 3x28 en TC-
CF**



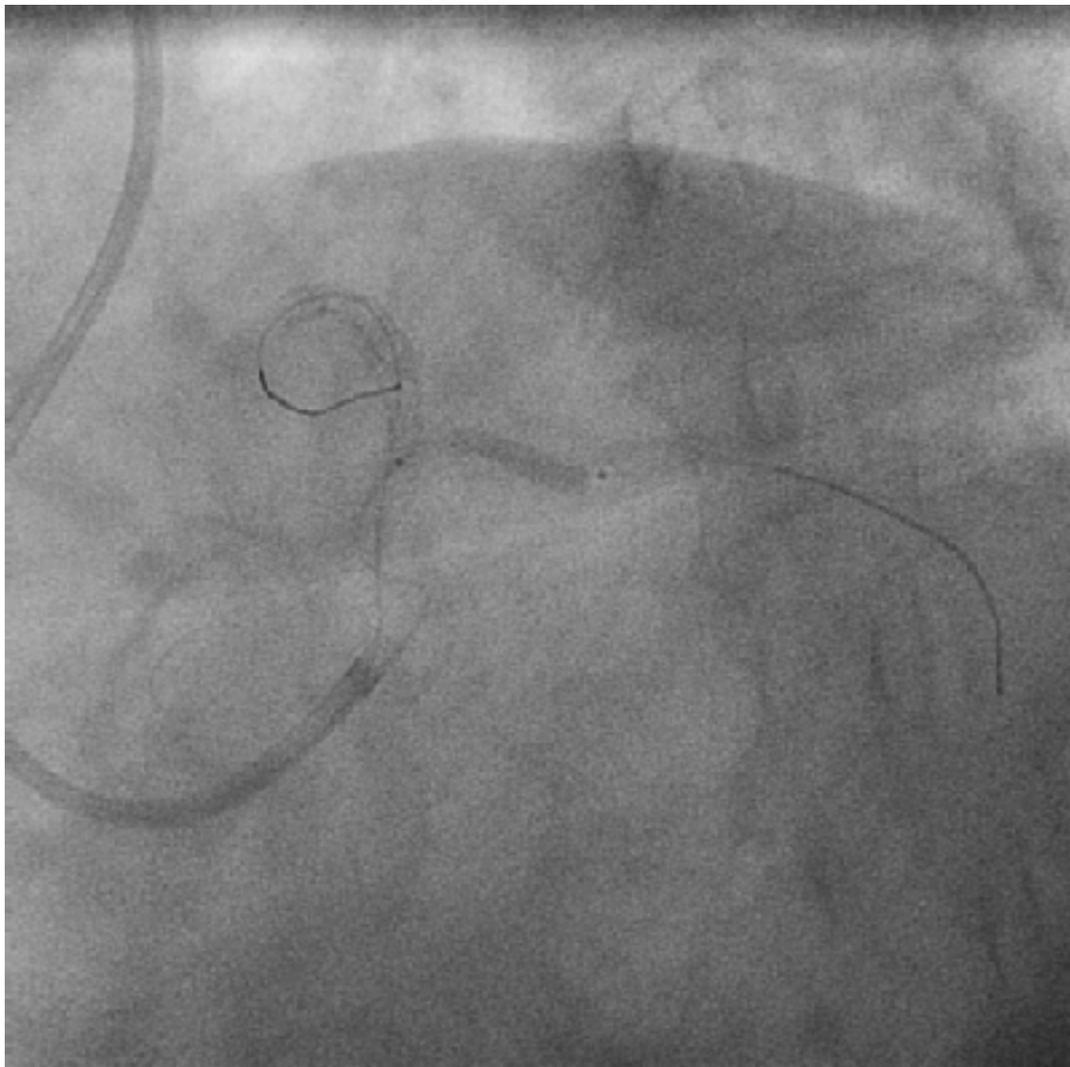

**Stent .3X18 en TC-DA y
Kissing TC/DA-CF**



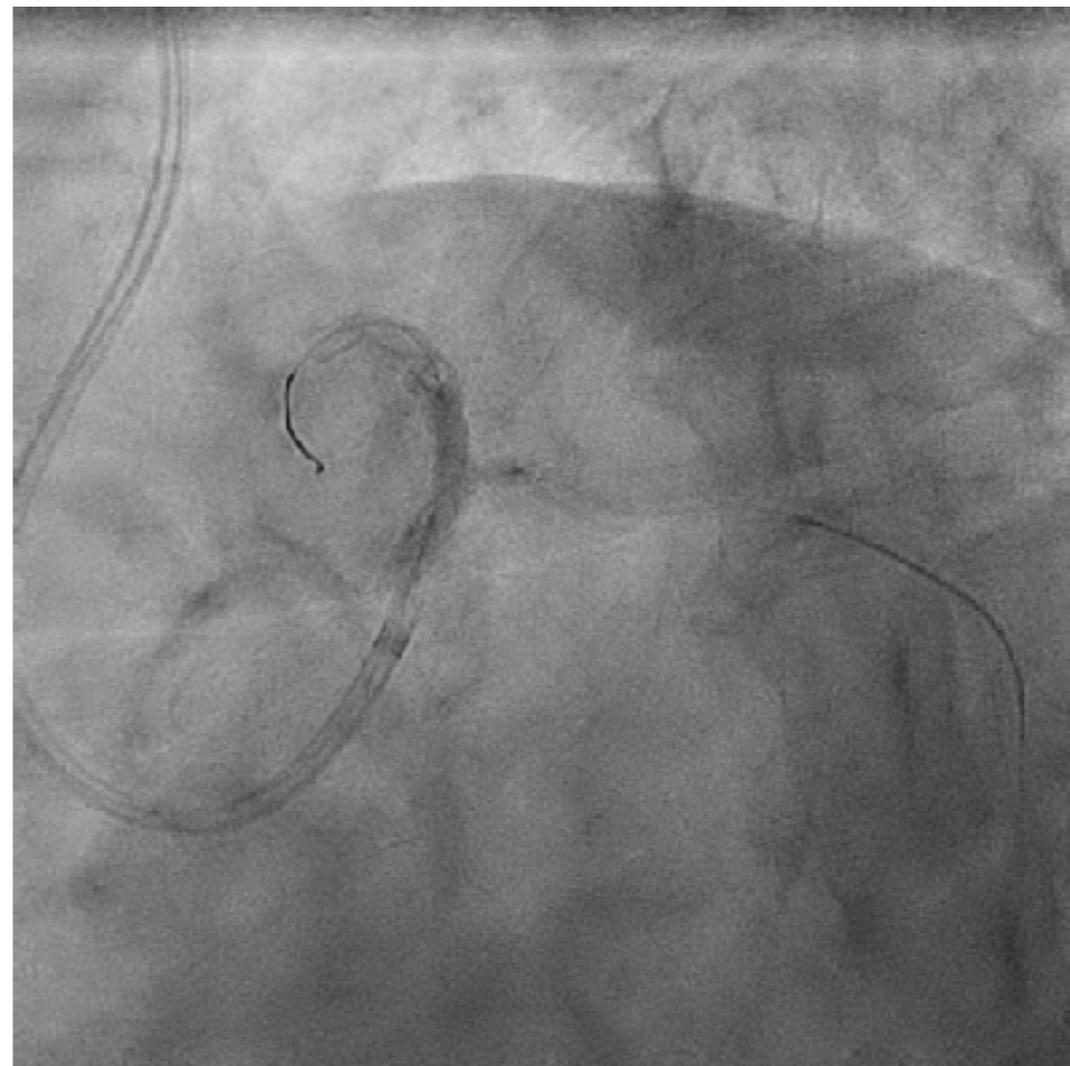

POT TC



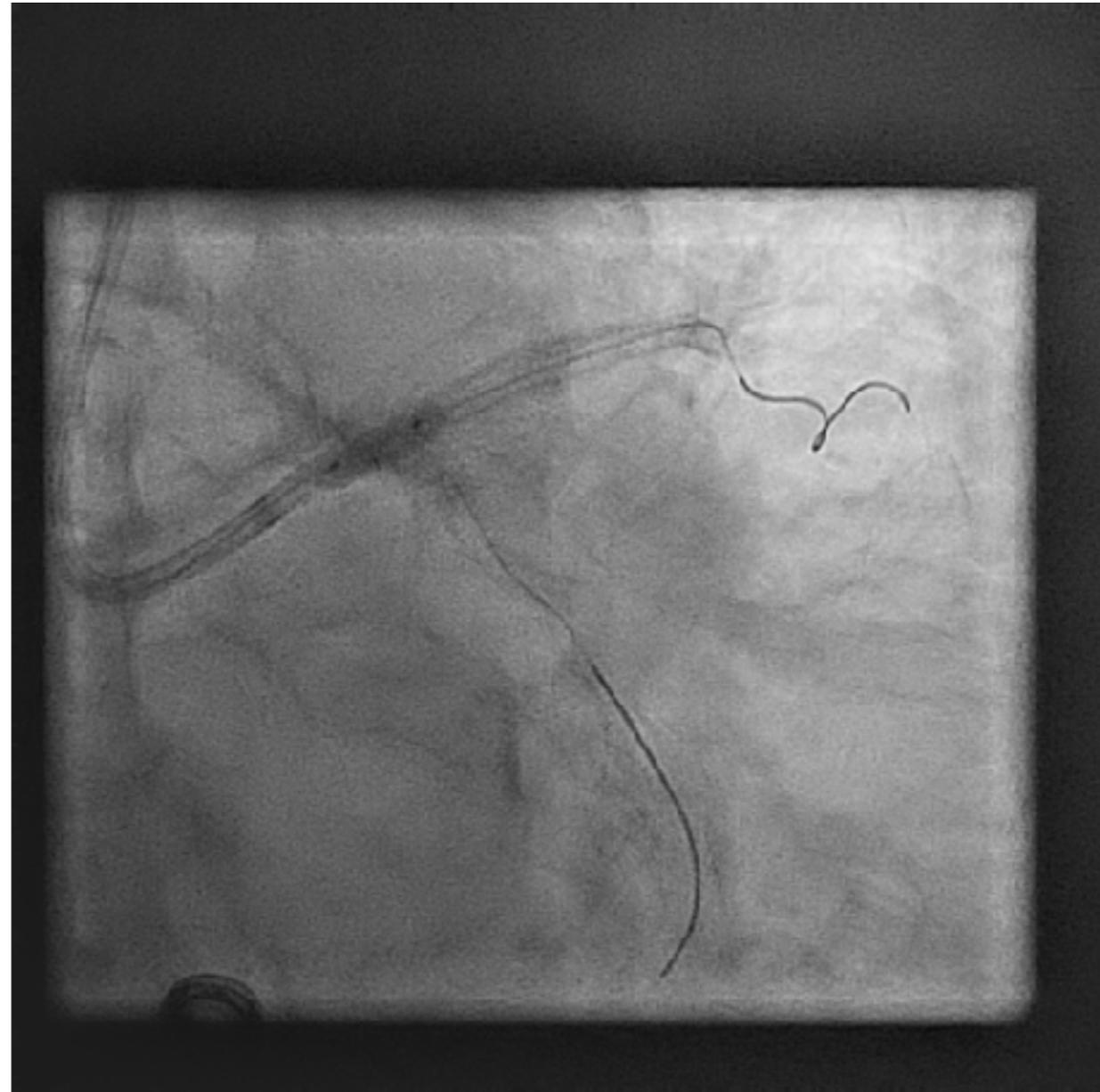

RESULTADO FINAL



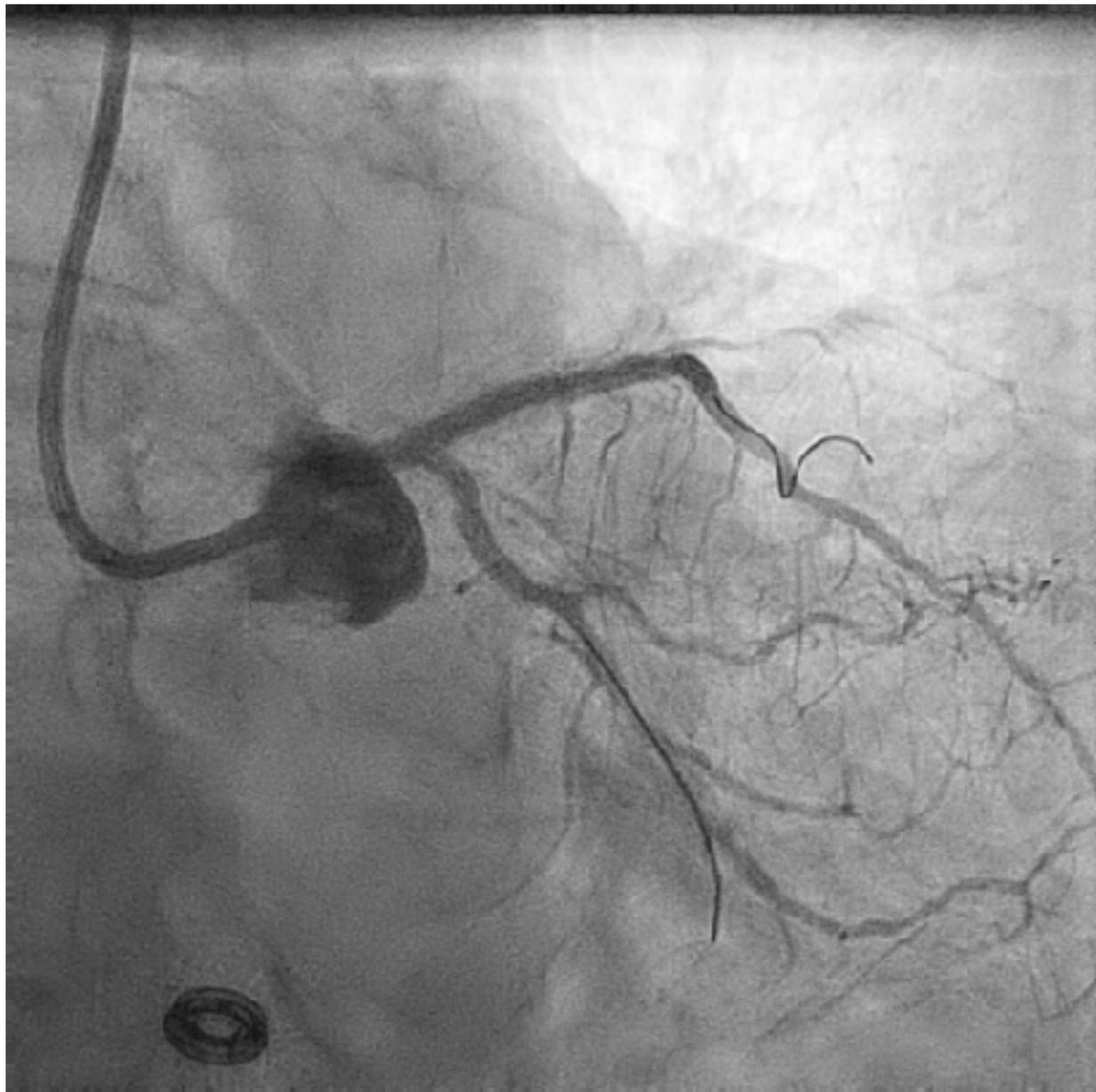

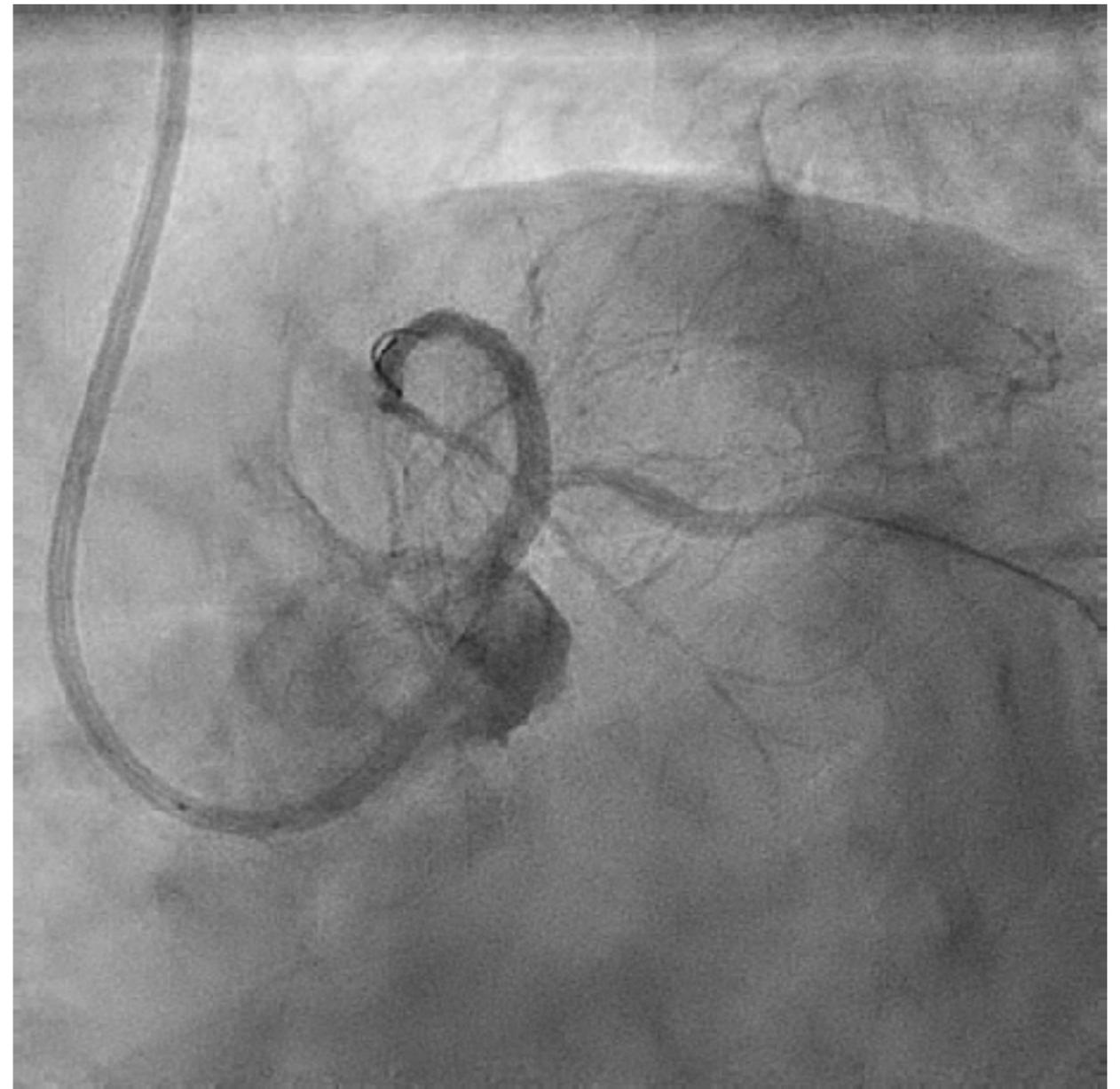

Conclusiones

Se trata de un paciente con enfermedad severa de TC, rechazado para cirugía por comorbilidad y con alto riesgo de sangrado, en el cual se puede acortar el periodo de antiagregación si fuera necesario